

Caso 16

Menina, 2 anos, estrabismo convergente bilateral e paralisia facial bilateral.



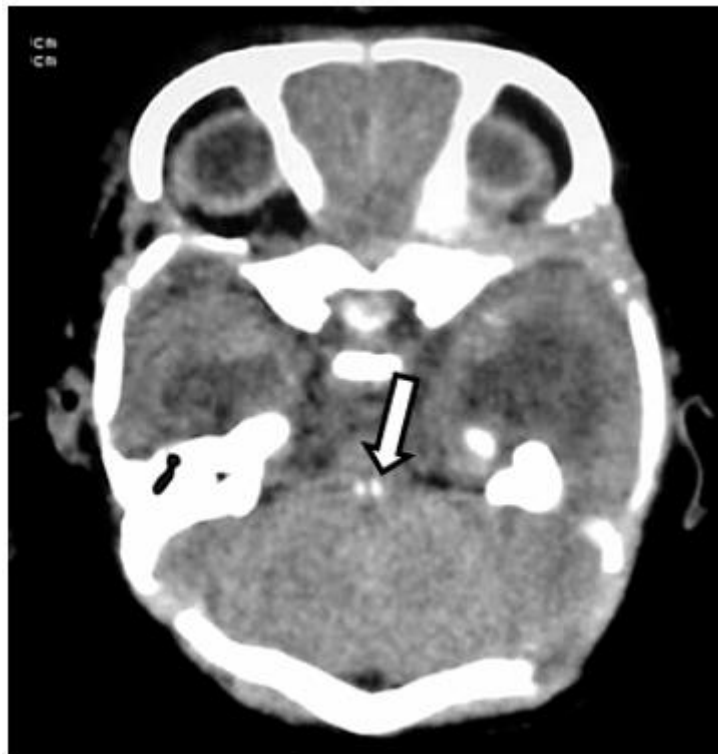

Cortesia Dra. Maria Joaquina Marques Dias

[Resposta na próxima página]

Resposta:

Síndrome de Moebius