

Caso 27

Cefaleia, paralisia VI e VII nervos, diplopia, HIC por hidrocefalia obstrutiva.



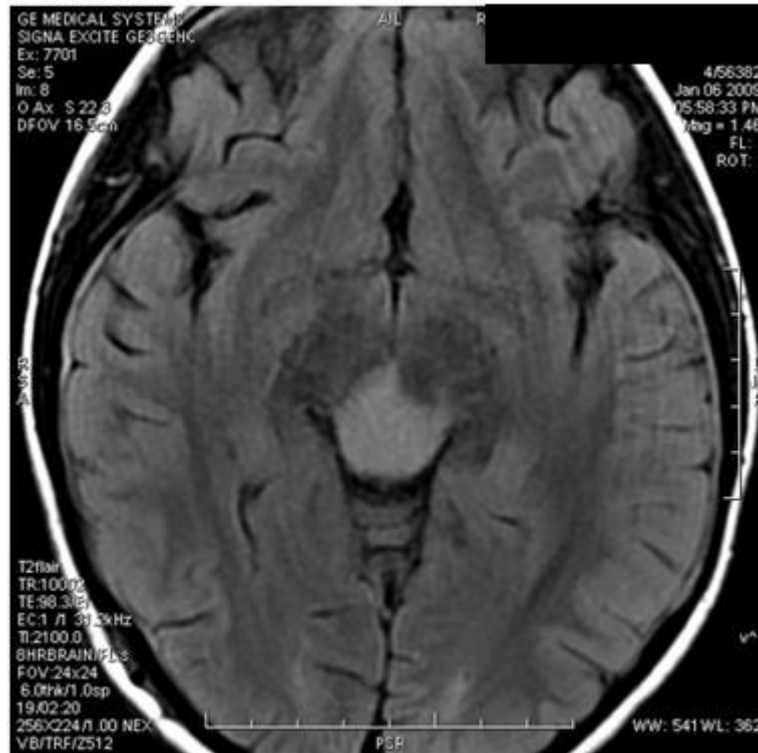

[Resposta na próxima página]

Resposta:

Glioma Tronco