

## Caso 37

---

Menino, 1 ano, apresenta irritabilidade, epilepsia, atraso do DNPM e líquido com pleocitose persistente. Glicorraquia normal.

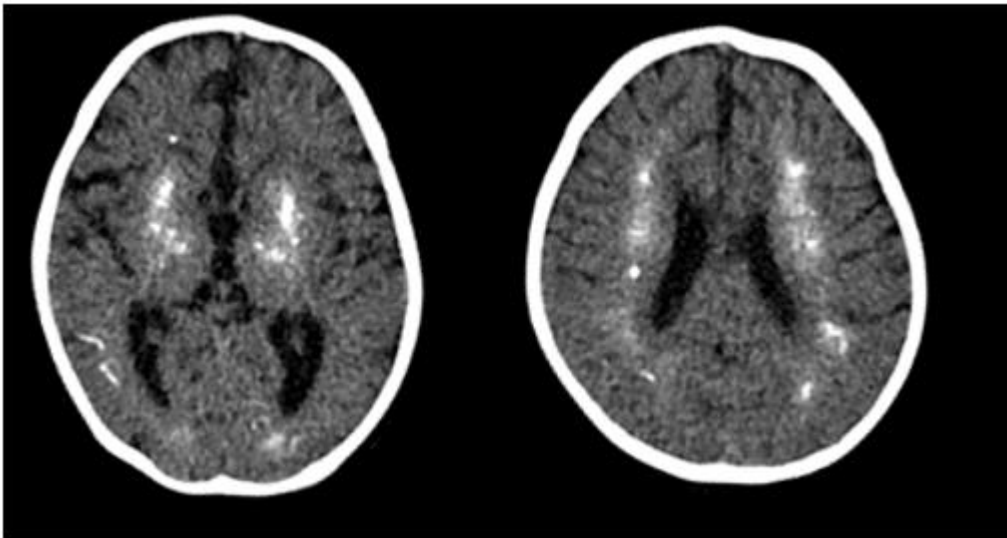

[ Resposta na próxima página ]

Resposta:

Síndrome de Aicardi-Goutierres