Caso 39

Tetraparesia espástica grave



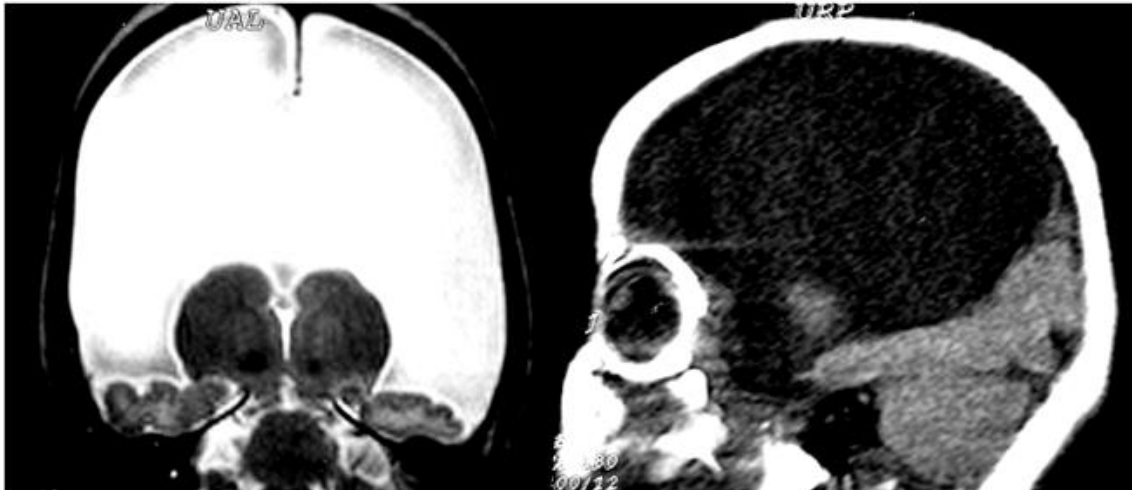

[Resposta na próxima página]

Resposta:

Hidranencefalia