

Caso 3

Menina, 1 ano, macrocefalia, hipotonia, RDNPM (aparentemente normal até 4 meses de idade) .

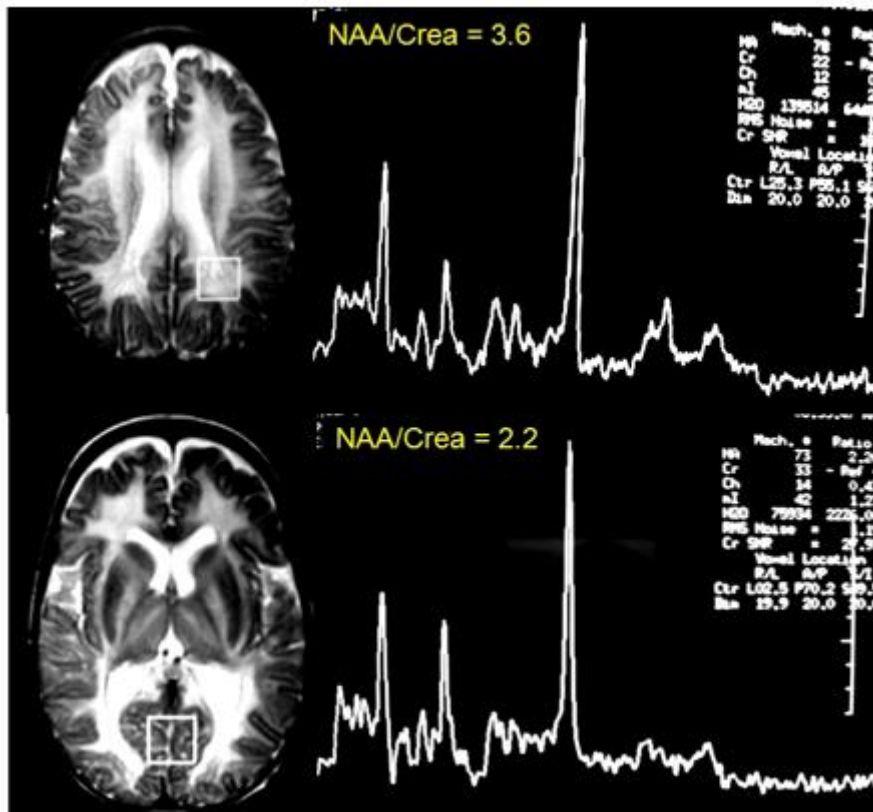

Cortesia Dr. Antonio Rocha

[Resposta na próxima página]

Resposta:

Doença de Canavan
(leucodistrofia com pico de NAA na espectroscopia)