Caso 40

Menina, 12 anos, epilepsia refratária, déficit cognitivo.



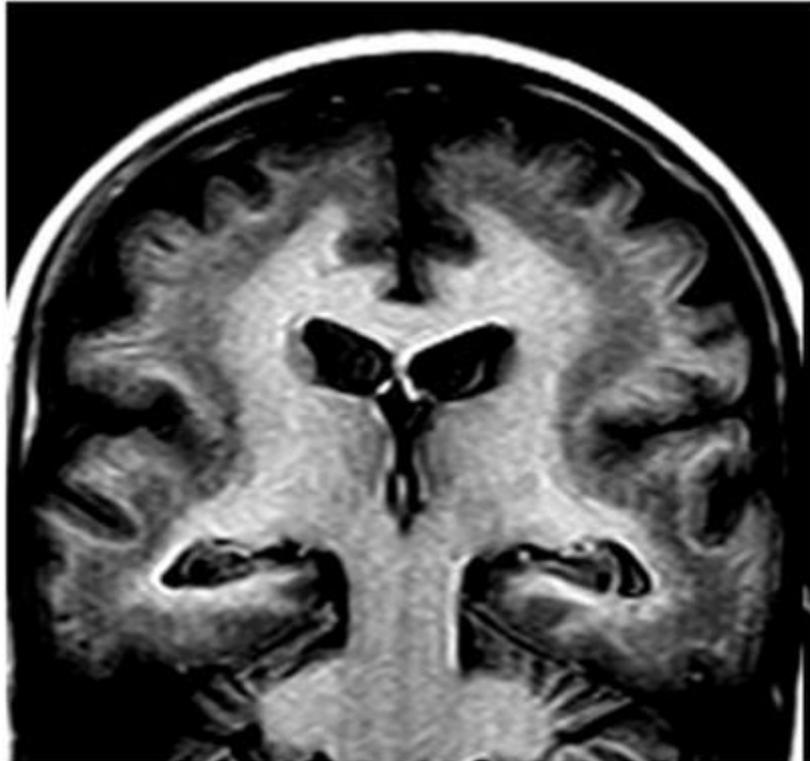

[Resposta na próxima página]

Resposta:

Heterotopia subcortical laminar (duplo córtex)