Caso 8

Menino, 2 anos, hipotonia axial, discreta liberação piramidal, nistagmo horizontal.



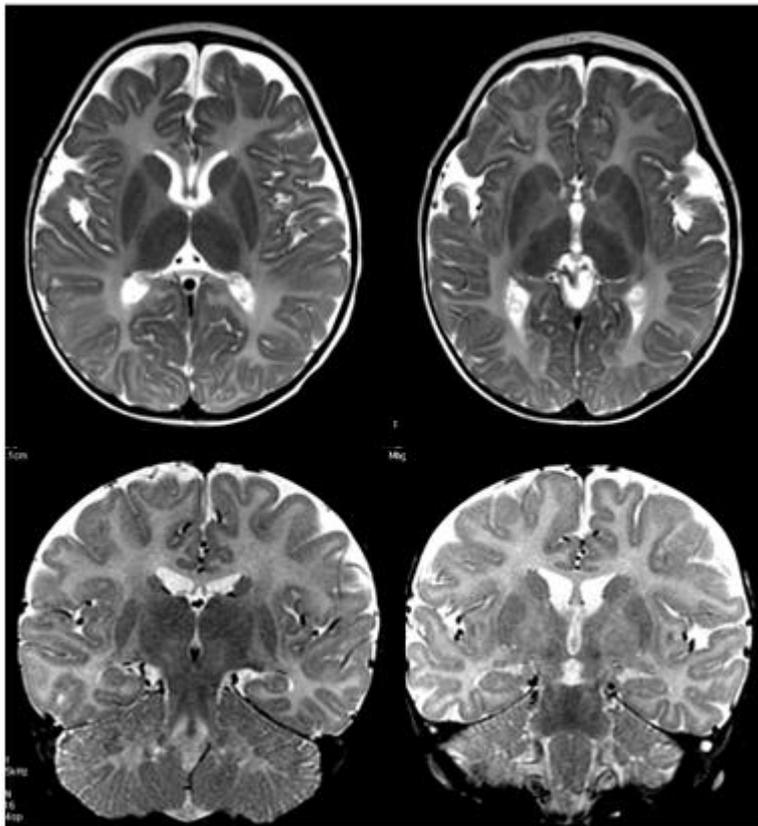

[Resposta na próxima página]

Resposta – Caso 8:

Doença de Pelizaeus-Merzbacher