

Caso 9

Menina, 9 anos, RDNPM, fotossensibilidade, baixa estatura e baixo peso, hipoacusia, retinite em sal e pimenta, aparência envelhecida.

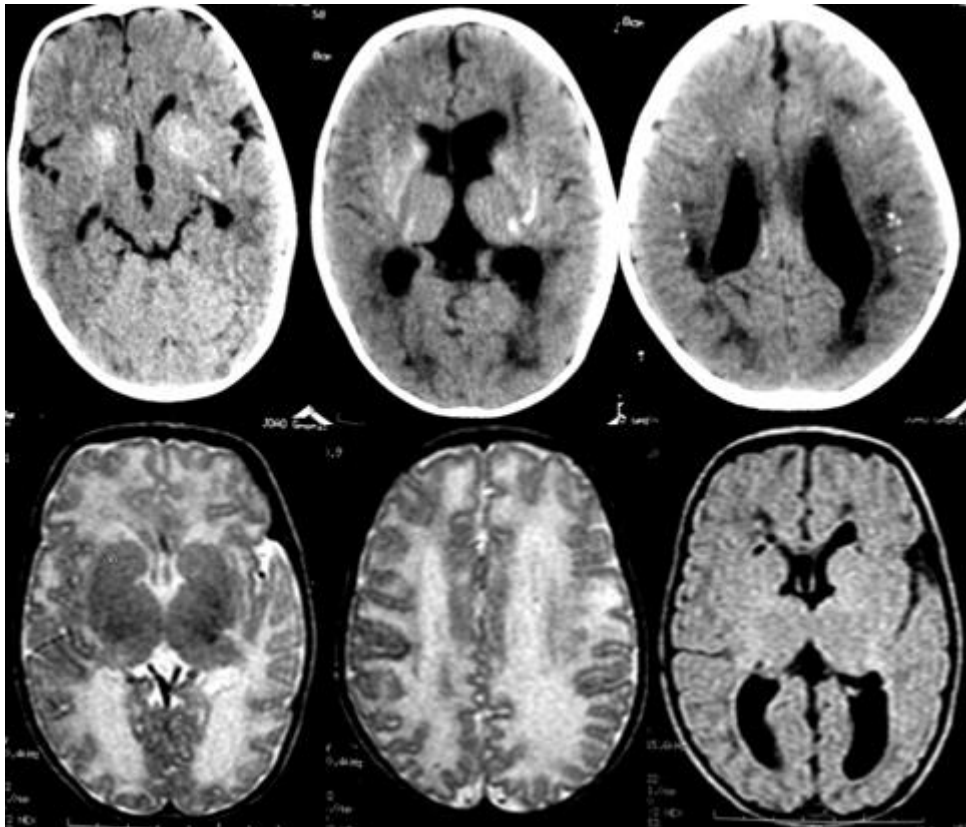

Cortesia Dr. Marcelo Marsruha

[Resposta na próxima página]

Resposta – Caso 9:

Doença de Cockayne