## Caso 35

Menino, 6 anos, rebaixamento do nível de consciência por algumas horas após traumatismo crânio-encefálico leve. Recuperação completa. Exame neurológico no dia seguinte normal.



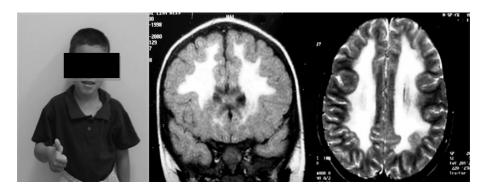

[ Resposta na próxima página ]

## Resposta:

Leucoencefalopatia com Substância Branca Evanescente (CACH, Vanishing White Matter)