Caso 50

Menino, 2 anos, involução do DNPM. Qual o achado do fundo de olho?



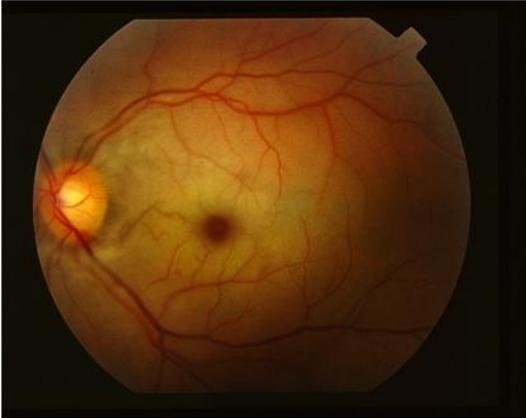

[Resposta na próxima página]

Resposta:

Mancha Vermelho Cereja

