

Caso 12

Menino, 6 anos, epilepsia e coréia há 6 meses. Pai com distúrbio do comportamento.

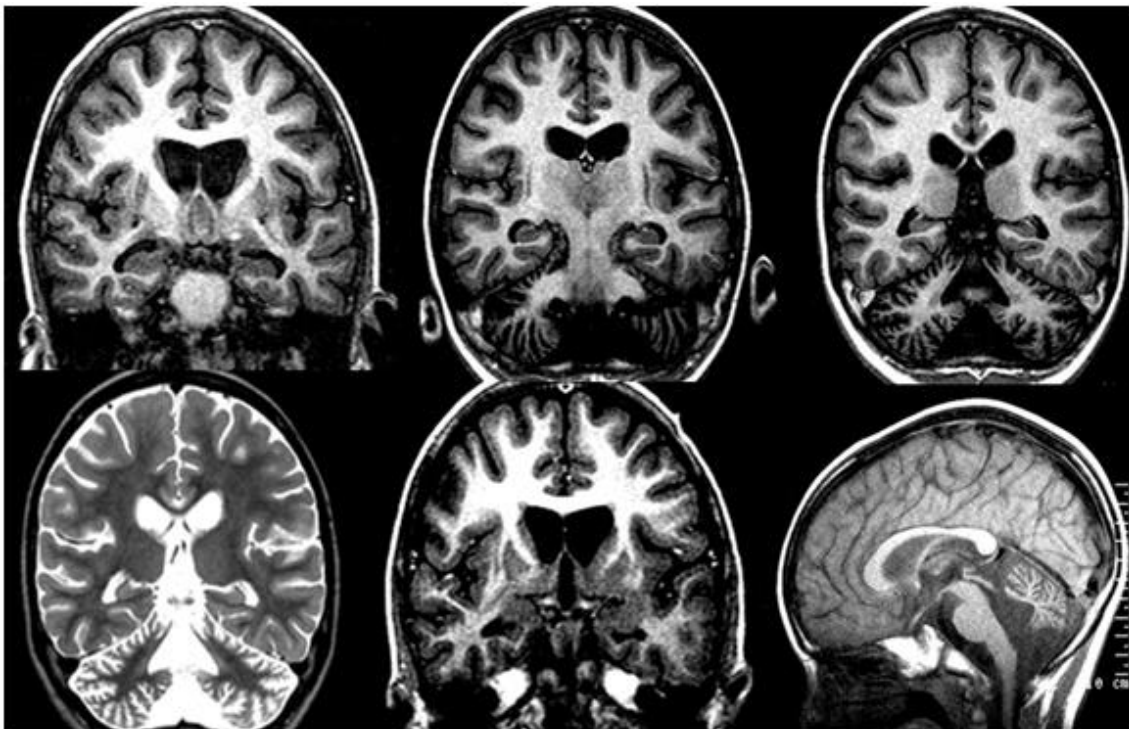

[Resposta na próxima página]

Resposta:

Coréia de Huntington