

Caso 14

Menina, 2 anos, involução do DNPM a partir de 12 meses de idade. Contato pobre, espasticidade, Babinski bilateral, ROT abolidos. LCR com hiperproteínorraquia.



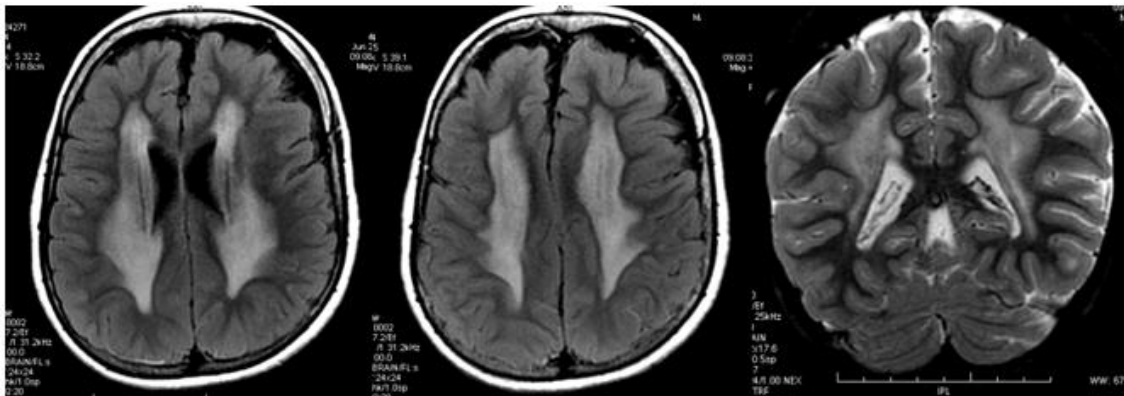

[Resposta na próxima página]

Resposta:

Leucodistrofia metacromática