

## Caso 24

---

Menino, 12 anos, dificuldade progressiva para andar a partir de 2 anos de idade, evoluindo com ataxia cerebelar, dismetria. Atualmente cadeirante.

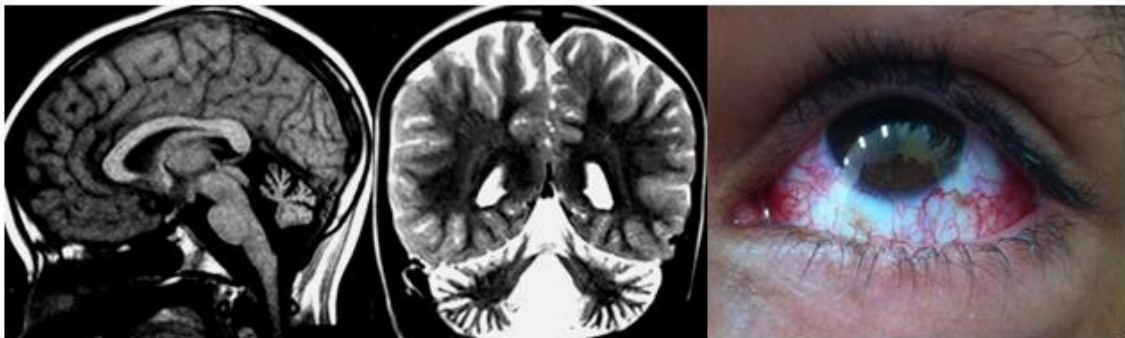

[ Resposta na próxima página ]

Resposta:

Ataxia telangiectasia