

## Caso 32

---

Menina, 10 anos, crise epiléptica única.



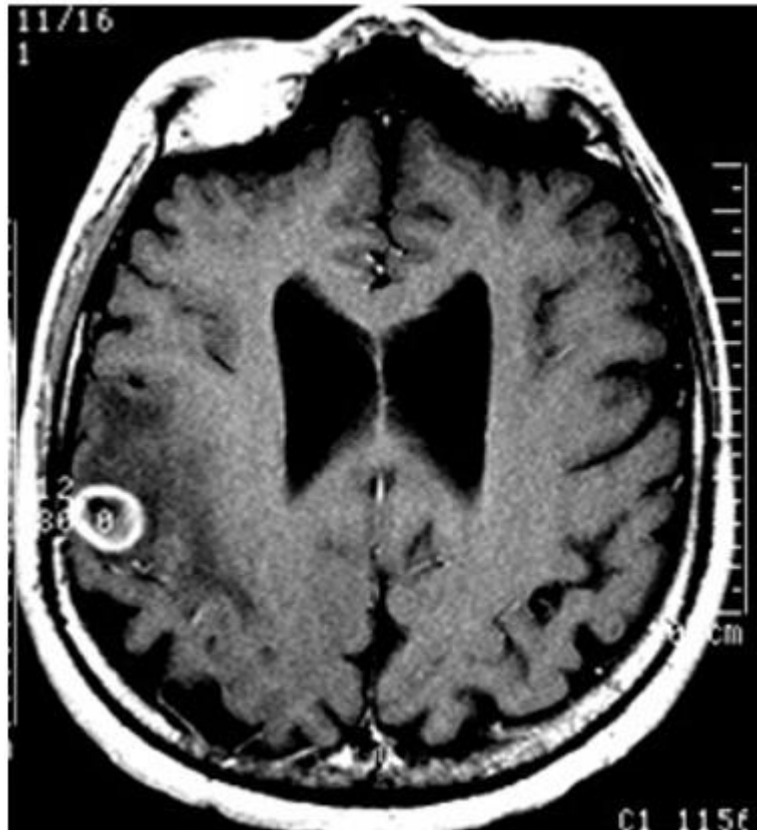

[ Resposta na próxima página ]

Resposta:

Neurocisticercose