

Caso 36

Prematuro, diplegia espástica.

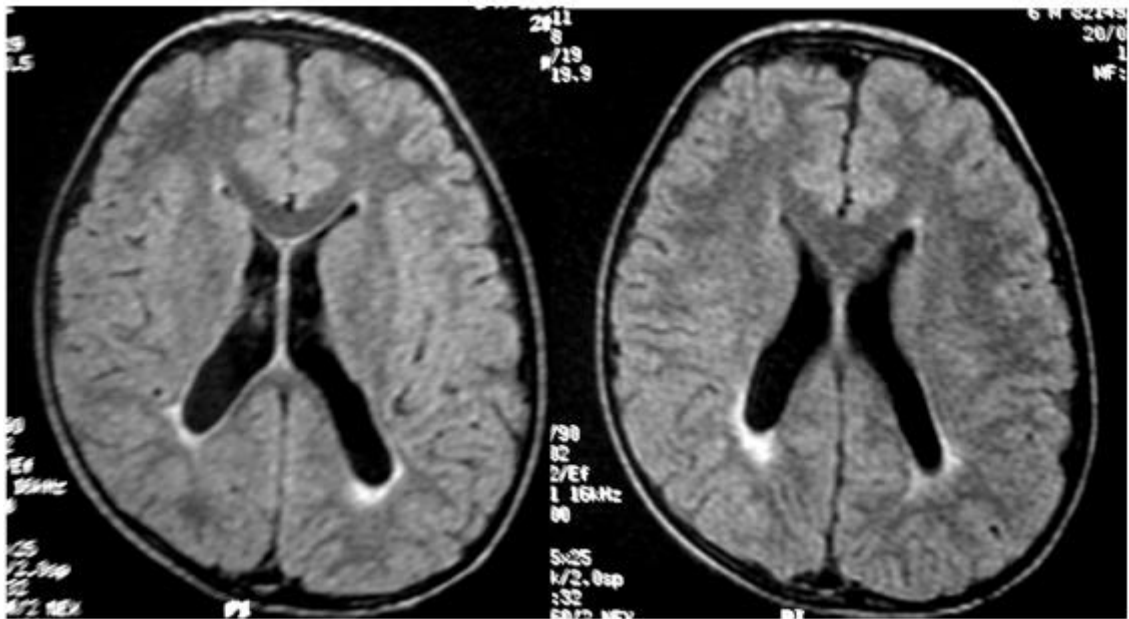

[Resposta na próxima página]

Resposta:

Leucomalácia periventricular