

Caso 42

Paralisia cerebral tetraparética.

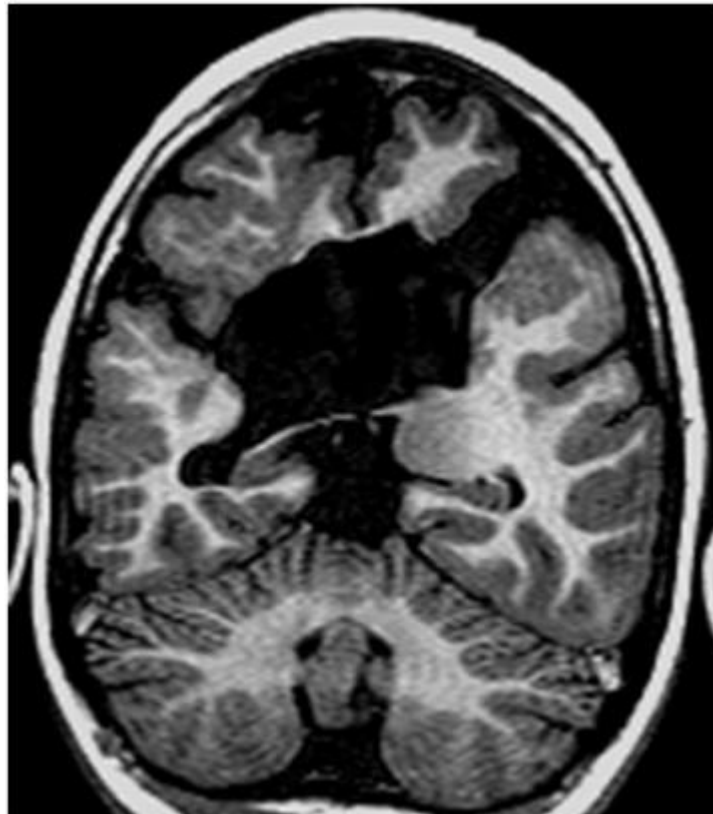

[Resposta na próxima página]

Resposta:

Esquizecefalia