

Caso 43

Menina, 15 anos, epilepsia focal, bom DNPM.



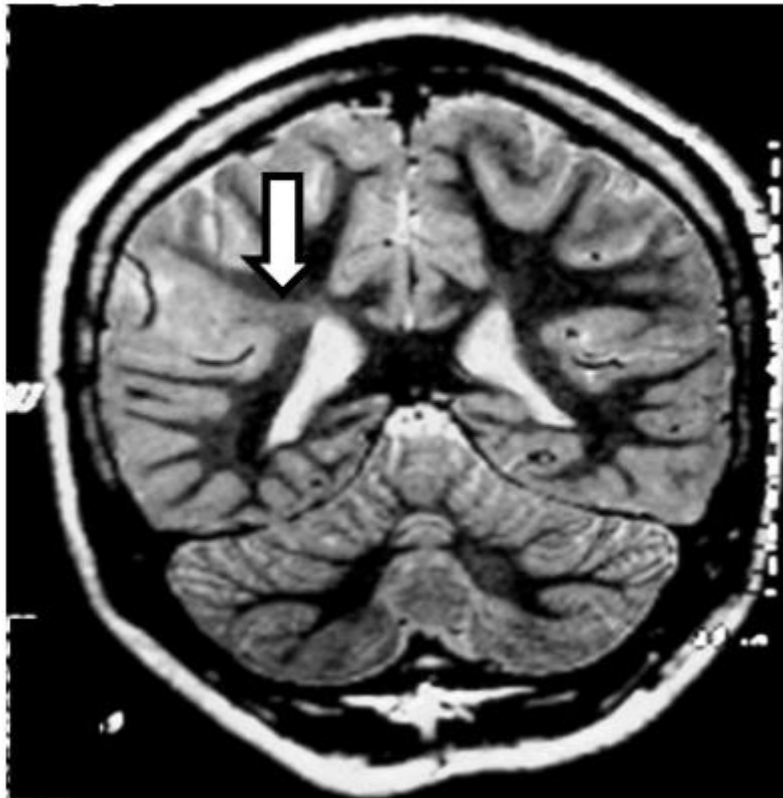

[Resposta na próxima página]

Resposta:

Displasia cortical focal