

# Caso 45

---

TCE grave + hemiparesia esquerda



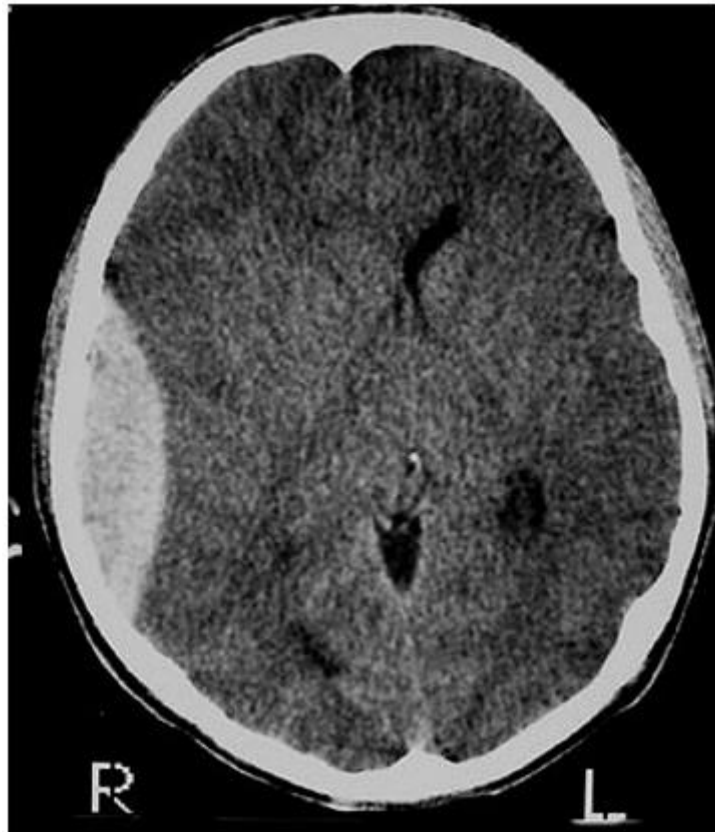

[ Resposta na próxima página ]

Resposta:

Hematoma Epidural