

Caso 47

Menina, 5 anos, infecções pulmonares de repetição. Involução motora e cognitiva desde 2 anos de idade. Atualmente com tetraparesia espástica e déficit cognitivo.

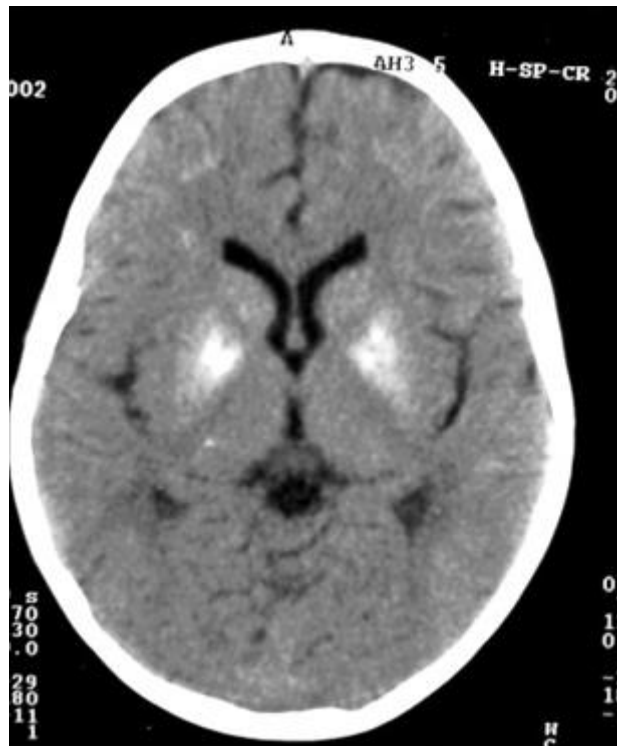

[Resposta na próxima página]

Resposta:

HIV congênito