

Caso 4

Menino, 2 anos, espasticidade, epilepsia, déficit cognitivo, macrocefalia.

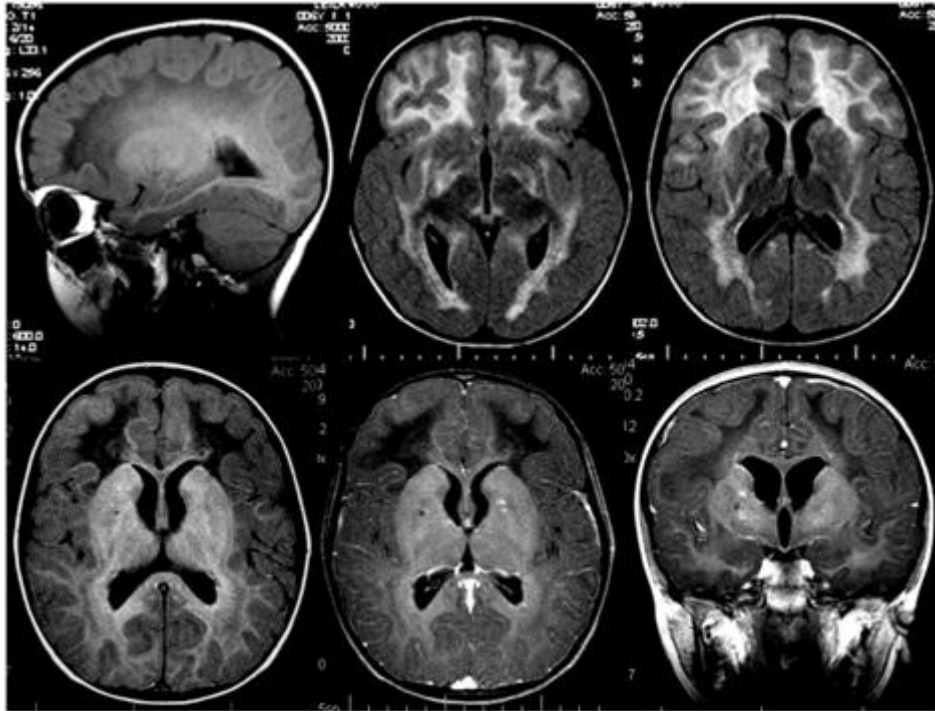

Cortesia Dr. Antonio Rocha

[Resposta na próxima página]

Resposta:

Doença de Alexander