

Caso 5

Mulher, 28 anos, epilepsia focal. Diarréia frequente. Ex Neurológico normal.

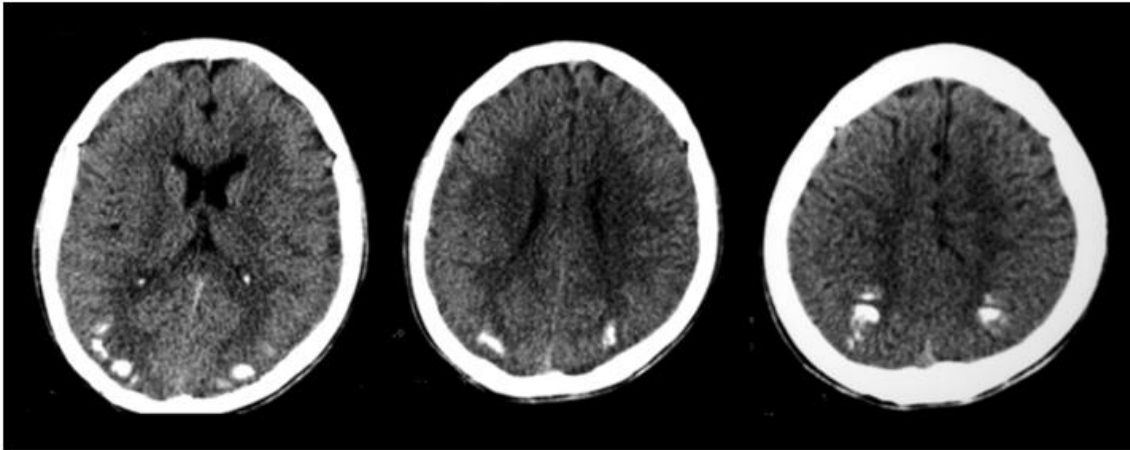

Cortesia Dr. Antonio Rocha

[Resposta na próxima página]

Resposta:

Doença celíaca