



Complexo espícula-
onda lenta, <2,5Hz,
generalizados, de alta
amplitude, observado
em paciente com
síndrome de Lennox-
Gastaut

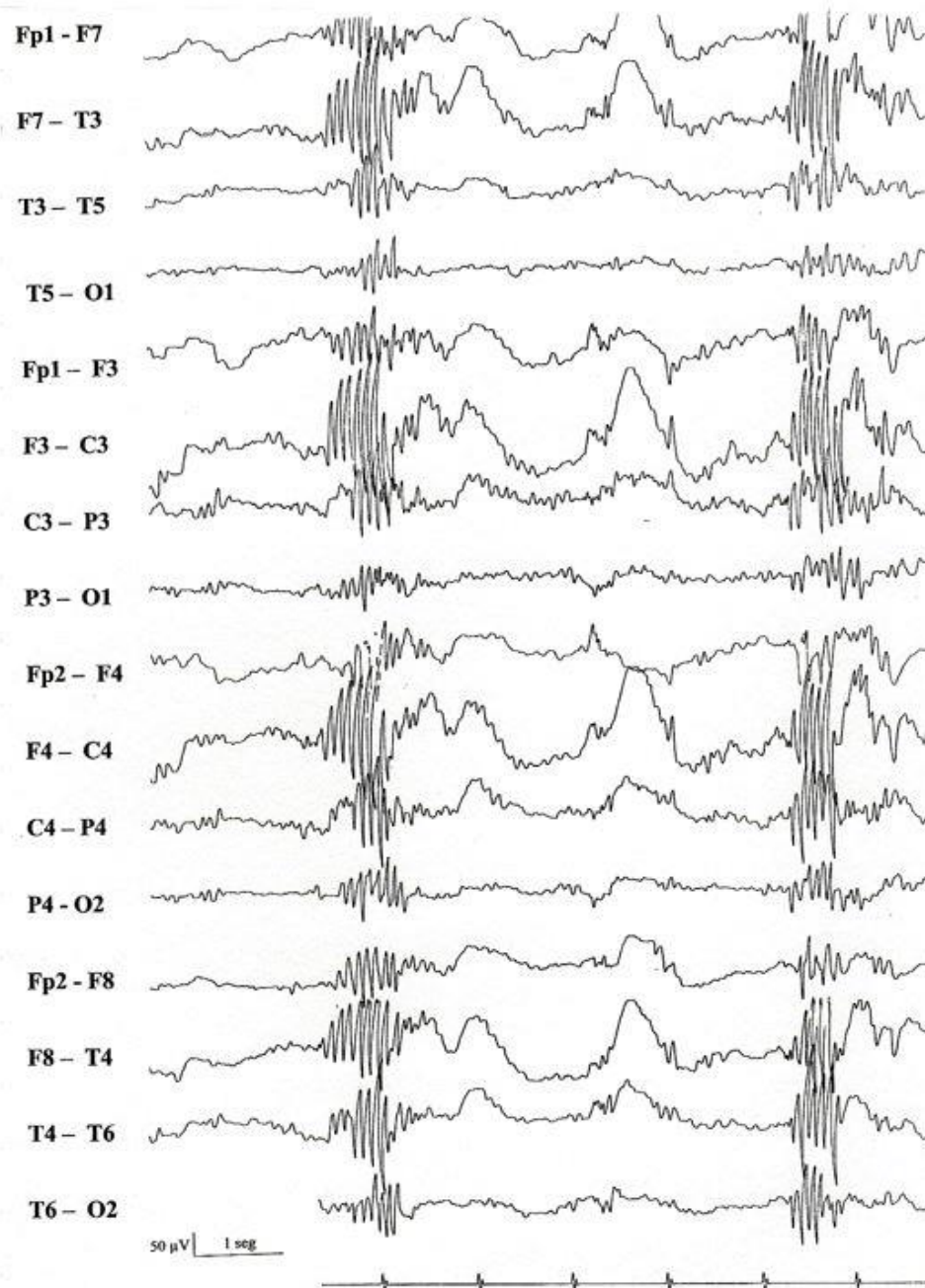

Poliespículas
generalizadas, de alta
amplitud (rítmo
recrutante), observado
no sono de paciente
com síndrome de
Lennox-Gastaut